

Zweigeschlechtiger Torso mit  
geöffnetem Rücken und Muskelfasern

Artikel-Nr.: 1233051



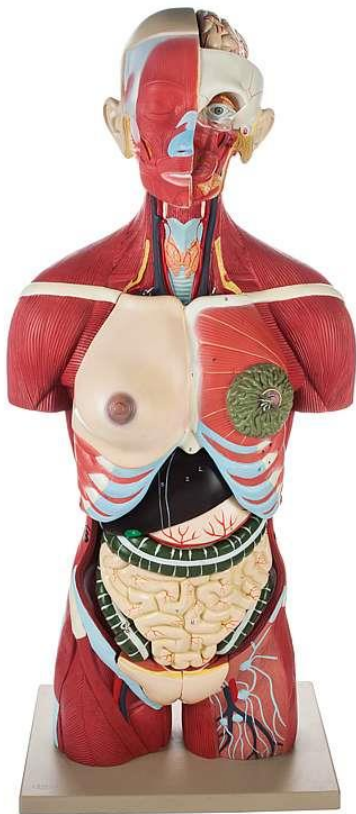

- A. Gehirn
- B. Schädelknochen
- C. Auge
- D. Ohr
- E. Zunge
- F. Zähne
- G. Kehlkopf
- H. Linke Lunge
- I. Rechte Lunge
- J. Rippen
- K. Herz
- L. Leber
- M. Magen
- N. Verdauungstrakt

## GEHIRN (SAGITTALSCHNITT)

1. Sinus longitudinalis superior
2. Tentorium cerebelli
3. Großhirn
- a) Gyri b) Sulci
4. Cerebellum (kleines Gehirn)
5. Corpus callosum
- a) Rostrum b) Genu
6. Dritter Ventrikel
7. Septum pellucidum
8. Fornix
9. Chiasma opticum
10. Hypophyse
11. Corpus pineale  
(Zirbeldrüse)
12. Quadrigeminale Platte
13. Pons
14. Medulla oblongata
15. Rückenmark
16. Vordere Kommissur
17. Mittlere Kommissur
18. Hintere Kommissur
19. Corpus mamillare
20. Aquädukt des Großhirns
21. Ventriculus quartus
22. Foramen monro
23. Stirnbein
24. Scheitelbein
25. Hinterhauptbein

22. Foramen monro
23. Stirnbein
24. Scheitelbein
25. Hinterhauptbein
26. Nasenbein
27. Hinterer Atlasbogen

## SCHNITT DURCH DIE NASE UND DEN MUND

28. Stirnhöhle
29. Mittlere Kieferhöhle
30. Untere Kieferhöhle
31. Äußere Öffnung der  
Ohrtube
32. Aussparung des Rachens  
(Pharyngeus)
33. Rachenmandel
34. Musculus orbicularis
35. Schneidezahn
36. Zäpfchen
37. Zunge
38. Muskeln der Zunge
39. Gaumenknochen
40. Vestibulum
41. Oberkiefer
42. Unterkiefer

## AUGE

43. Augenhöhle oder Orbita  
(Teil des Schädels)
44. Oberer Rektusmuskel
45. Seitlicher Rektusmuskel
46. Musculus rectus inferior
47. Nervus opticus
48. Musculus obliquus inferior
49. Augapfel
50. Hornhaut
51. Sklera
52. Pupille
53. Iris
54. Tränendrüse
55. Augenlid
56. Nickhaut

## MUSKELKOPF

57. Vorderer Bauch des Epicranius Muskel
58. Musculus orbicularis oculi (orbitaler Teil)
59. Musculus orbicularis oculi (Augenhöhlenmuskel) (lumbaler Teil)
60. Nasalis-Muskel
61. Levator labii superioris Musculus alaeque nasi
62. Musculus levator labii superioris
63. Orbicularis-oris-Muskel
64. Musculus depressor labii inferior
65. Musculus depressor anguli oris
66. Risorius-Muskel
67. Musculus Auricularis superior
68. Ohrspeicheldrüse
69. Submandibular-Drüse
70. Innere Jugularvene
71. Arteria carotis communis
72. Äußere Karotis-Arterie
73. Innere Karotis-Arterie
74. Schilddrüse
75. Schilddrüsenknorpel
76. Außenohr

## LARYNX

1. Schilddrüsenmembran
2. Obere Schilddrüsen-einkerbung
3. Vorwölbung des Kehlkopfes
4. Krikoidknorpel
5. Ring der Luftröhre
6. Schilddrüse

## KREISLAUFSYSTEM

7. Obere Hohlvene
8. R. Vena brachiocephalica
9. L. Vena brachiocephalica
10. Aufsteigende Aorta
11. Truncus brachiocephalicus
12. R. Vena subclavia
13. L. Vena subclavia
14. Arteria subclavia
15. R. Vena jugularis interna
16. L. Vena jugularis interna
17. R. Arteria carotis communis
18. L. Arteria carotis communis
19. Absteigende Aorta
20. Linker Hauptbronchus
21. R. lobärer Bronchus
22. L. lobärer Bronchus
23. L. Stammbronchus
24. Ösophagus
25. R. Pulmonalarterie
26. L. Pulmonalvene
27. Bronchien

28. Bronchialarterie
29. Bronchialvene
30. Bronchiolen
31. Venen
32. Arteriolen
33. Facette für Rippenknorpel
34. Zwerchfell
35. Inferiore Venacava
36. Aorta
37. Niere
38. Großer Kelch
39. Kleiner Kelch
40. Pyramide
41. Nierensäule
42. Kortex
43. Suprarenale Drüse
44. Nierenarterie
45. Nierenvene
46. Obere Mesenterialarterie
47. Obere Nierenvene
48. Milz
49. Milzvene
50. Arterie der Milz
51. Harnleiter
52. Arteria iliaca communis
53. Gemeinsame Darmbeinvene
54. Harnblase
55. Colon sigmoideum
56. Psoas major
57. Quadratus lumborum

- 58. Iliacus
- 59. Fascia iliaca
- 60. Medialer und lateraler Rippenbogen
- 61. Mittleres Arcuat-Ligament
- 62. Sternohyoid
- 63. Deltamuskel
- 64. Trapezius
- 65. Teres minor
- 66. Latissimus dorsi
- 67. Großer Gesäßmuskel
- 68. Vastus lateralis
- 69. Thoraco lumber fascia

#### BRUST

- 1. Körper des Brustbeins
- 2. Xiphoidfortsatz
- 3. Schlüsselbein
- 4. Rippe
- 5. Knorpel
- 6. Brustmuskeln
- 7. Serratus anterior
- 8. Äußerer Zwischenrippenmuskel
- 9. Innerer Zwischenrippenmuskel
- 10. Warzenhof
- 11. Brustwarze
- 12. Sinus lactiferus

#### RECHTE LUNGE

- 1. Oberer Lappen
- 2. Mittlerer Lappen
- 3. Unterer Lappen

#### LINKE LUNGE

- 4. Oberer Lappen
- 5. Unterer Lappen

#### HERZ

- 1. Linke Ohrmuschel
- 2. Rechter Herzvorhof
- 3. Linker Ventrikel
- 4. Rechter Ventrikel
- 5. Obere Hohlvene
- 6. Aufsteigende Aorta
- 7. Truncus pulmonalis
- 8. Linke Pulmonalarterie
- 9. Rechte Pulmonalarterie
- 10. Linke Pulmonalvene
- 11. Rechte Pulmonalvene
- 12. Untere Hohlvene
- 13. Auriculo-Ventrikelseptum
- 14. Perikard
- 15. Vordere Semilunarklappe
- 16. Hintere semilunare Aortenklappe
- 17. Koronararterie
- 18. Koronarvene
- 19. Trikuspidalklappe
- 20. Bikuspidale Klappe
- 21. Chordia tendinea
- 22. Carnea Columna
- 23. Fossa ovalis
- 24. Sinus coronarius

## MAGEN

1. Hauptteil
2. Fundus
3. Kleinere Krümmung
4. Größere Krümmung
5. Schräge Kerbe
6. Pylorus-Antrum
7. Pylorus-Kanal
8. Pylorus
9. Speiseröhre
10. Kardiale Kerbe
11. Rechte Gastroepiploische Arterie
12. Linke Magen-Epiploikum-Arterie
13. Kurze Magenarterie
14. Linke Magenarterie
15. Rechte Magenarterie

## LEBER

1. Rechter Lappen
2. Linker Lappen
3. Vena cava inferior
4. Gallenblase
5. Ansatz des Ligamentum falciforme ligamentum
6. Caudatus-Röhre
7. Schwanzfortsatz
8. Nicht peritoneale Oberfläche (kahle Fläche)

9. Supra-renale Impression
10. Koronares Ligament (INFERIORE SCHICHT)
11. Nierenabdruck
12. Kolik-Abdruck
13. Zwölffingerdarm-Abdruck
14. Quadrate-Lappen
15. Tuber omentale
16. Magendruck
17. Hepatische Arterie selbst
18. Portalvene
19. Gallengang
20. Pappelfortsatz
21. Fissur für Ligamentum venosum
22. Ligamentum falciforme
23. Ösophagusfurche
24. Ligamentum coronare
25. Rechtes Ligamentum triangulare
26. Linkes Ligamentum triangulare

## GASTROINTESTINALTRAKT

1. Querkolon
2. Rechte Kolikflexur
3. Aufsteigender Dickdarm
4. Blinddarm
5. Linke Kolikflexur
6. Absteigender Dickdarm
7. Ileum
8. Zwölffingerdarm
9. Bauchspeicheldrüse
10. Obere Pankreas Duodenalarterie
11. Kopf der Bauchspeicheldrüse
12. Hals der Bauchspeicheldrüse
13. Untere Pankreas Duodenalarterie
14. Rechte Kolikarterie
15. Obere Mesenterialarterie
16. Vena mesenterica superior (Mesenterialvene)
17. Sacculi
18. Ductus pancreaticus
19. Wurmfortsatz

## WEIBLICHE FORTPFLANZUNGS ORGANE

1. Ligamentum uteri recto
2. Große Schamlippe
3. Kleine Schamlippe
4. Anus
5. Klitoris
6. Harnblase
7. Gebärmutter
8. Rundes Ligament
9. Gebärmutterröhre
10. Fransenförmiges Ende des Eileiter
11. Eierstock-Band
12. Mesovarium
13. Ligamentum vesico uteri
14. Vorderer Ansatz des ischiocavernosus-Muskeln
15. Hinterer Ansatz der ischiocavernosus-Muskeln
16. Äußerer Analsphinkter Muskel
17. Innerer analer Schließmuskel
18. Rektum
19. Colon sigmoideum
20. Hintere Wand der Vagina
21. Gebärmutterhals (Cervix uteri)
22. Äußere Harnröhrenmündung
23. Untere Fläche der Harnblase

)

## MÄNNLICHES FORTPFLANZUNGSORGAN

1. Samenstrang
2. Hoden
3. Nebenhoden
4. Hodenschaft
5. Glans penis
6. Vorderer Ansatz des Schwellkörpermuskeln
7. Hinterer Ansatz der ischiocavernosus-Muskeln
8. Ductus deferens
9. Vasdeferens
10. Harnblase
11. Samenblase
12. Prostata
13. Rektum
14. Anus
15. Ureterschnitt
16. Schambeinhöhle
17. Aufhängeband des Penis
18. Schwellkörper (Corpus spongiosum)
19. Sinus

## WIRBELSÄULE

1. Rückenmark
2. Gebärmutterhalswirbel
3. Zwischenrippennerven
4. Brustwirbelsäule
5. Hintere Längsnerven
6. Cauda equina
7. Sacrum
8. Hintere Sakralforamina